

组织学与胚胎学 多媒体实验课件

(临床医学专业)

安徽医科大学组胚教研室制作

实验七

感官、切片考试

• 实验目的

- 1. 掌握角膜和视网膜组织结构；
- 2. 复习组织学切片；
- 3. 组织学切片考试。

实验内容

- 1. 眼球 62#
- 2. 内耳 63#
- 3. 复习及考试

眼球



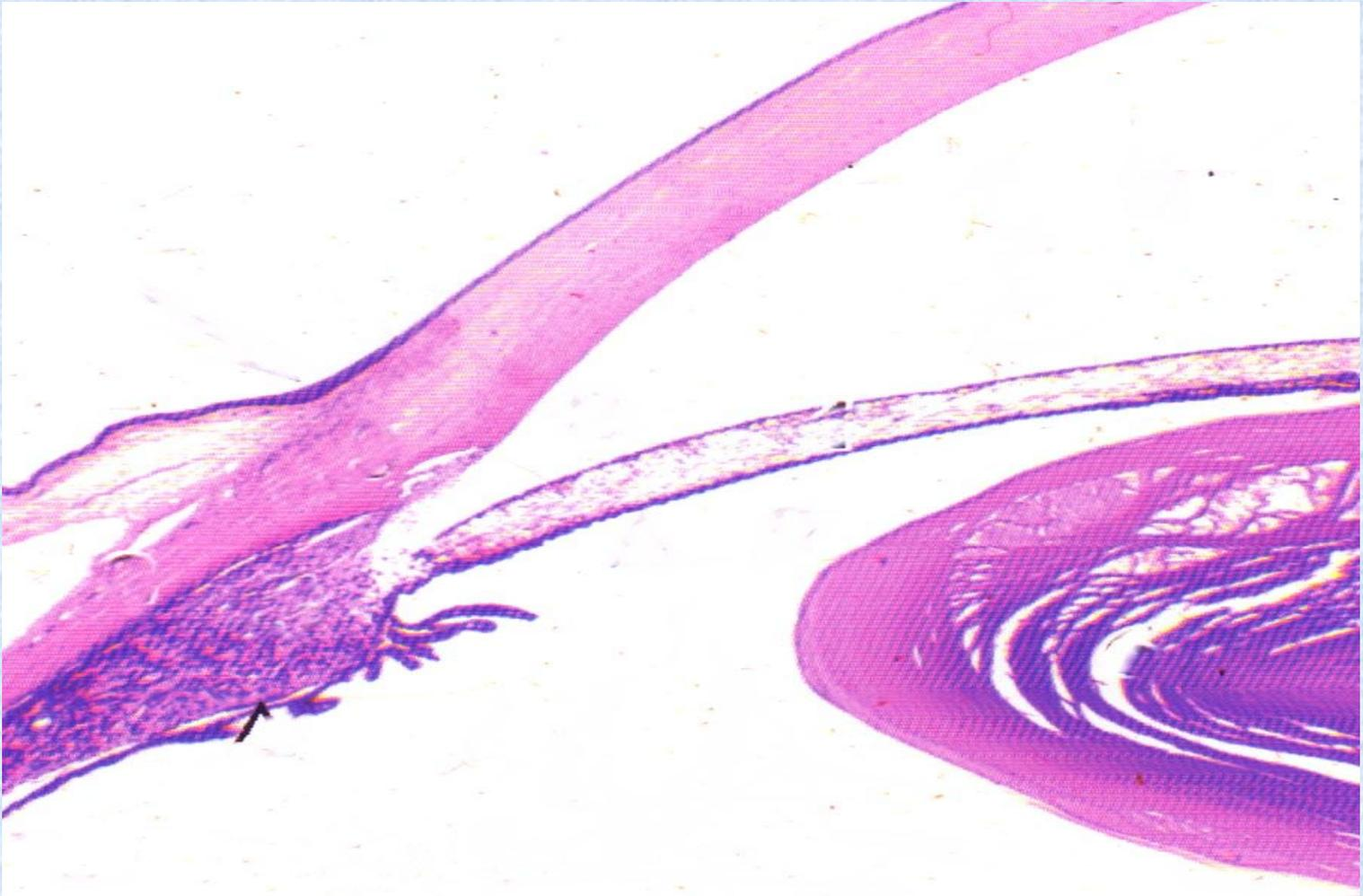

眼球 (角膜)



眼球 (虹膜)



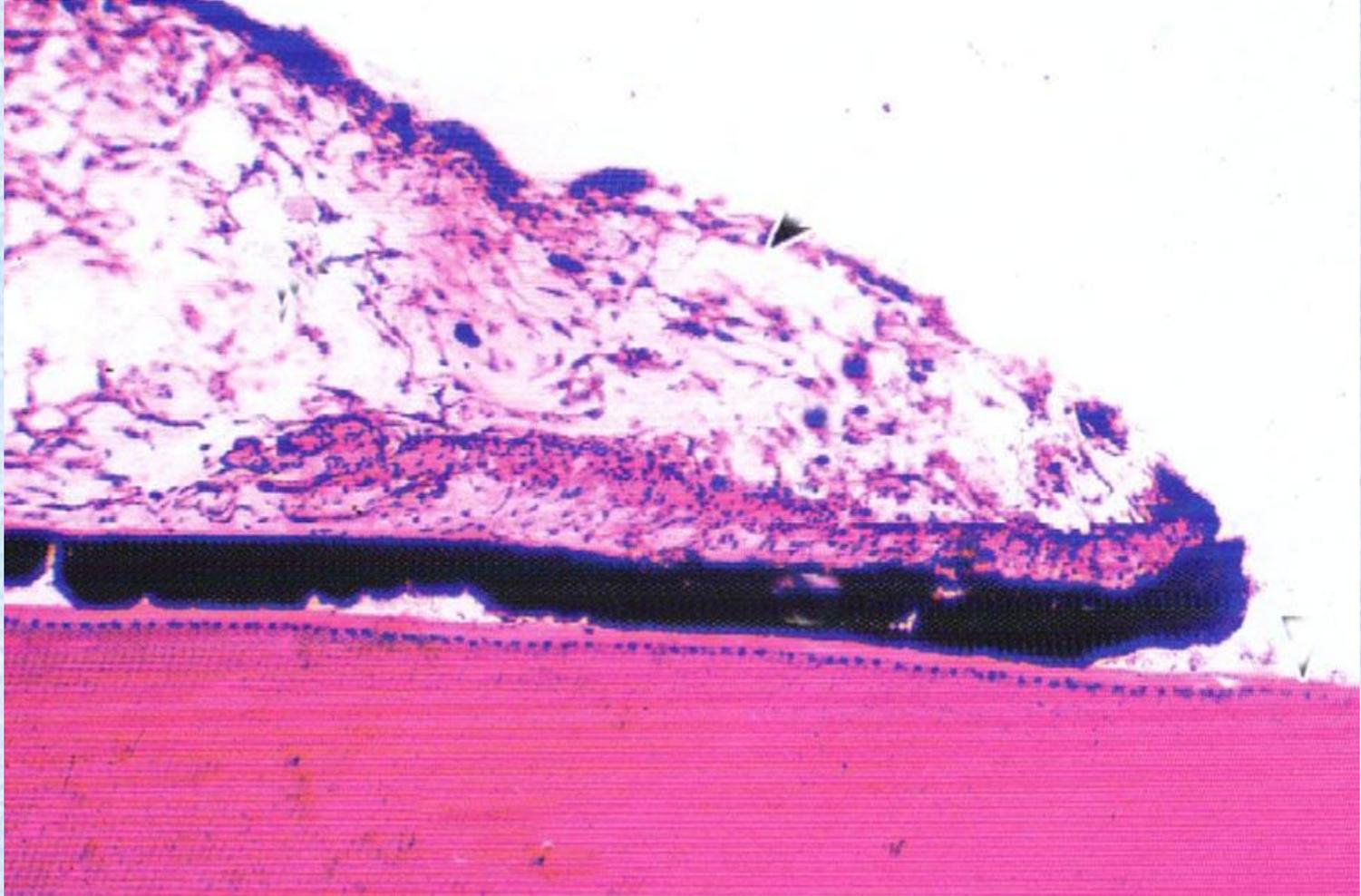

眼球 (睫状体)



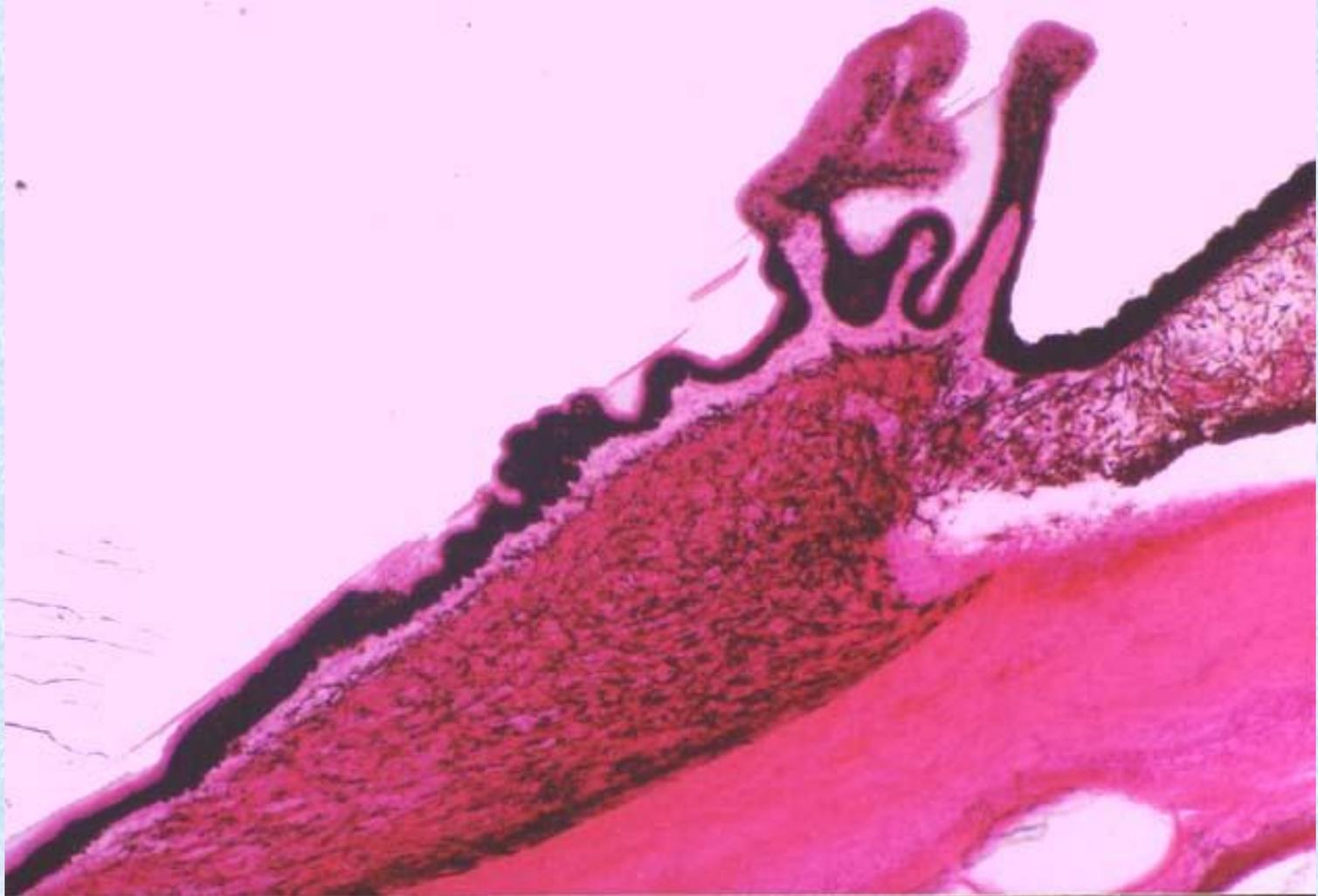

眼球 (视网膜)



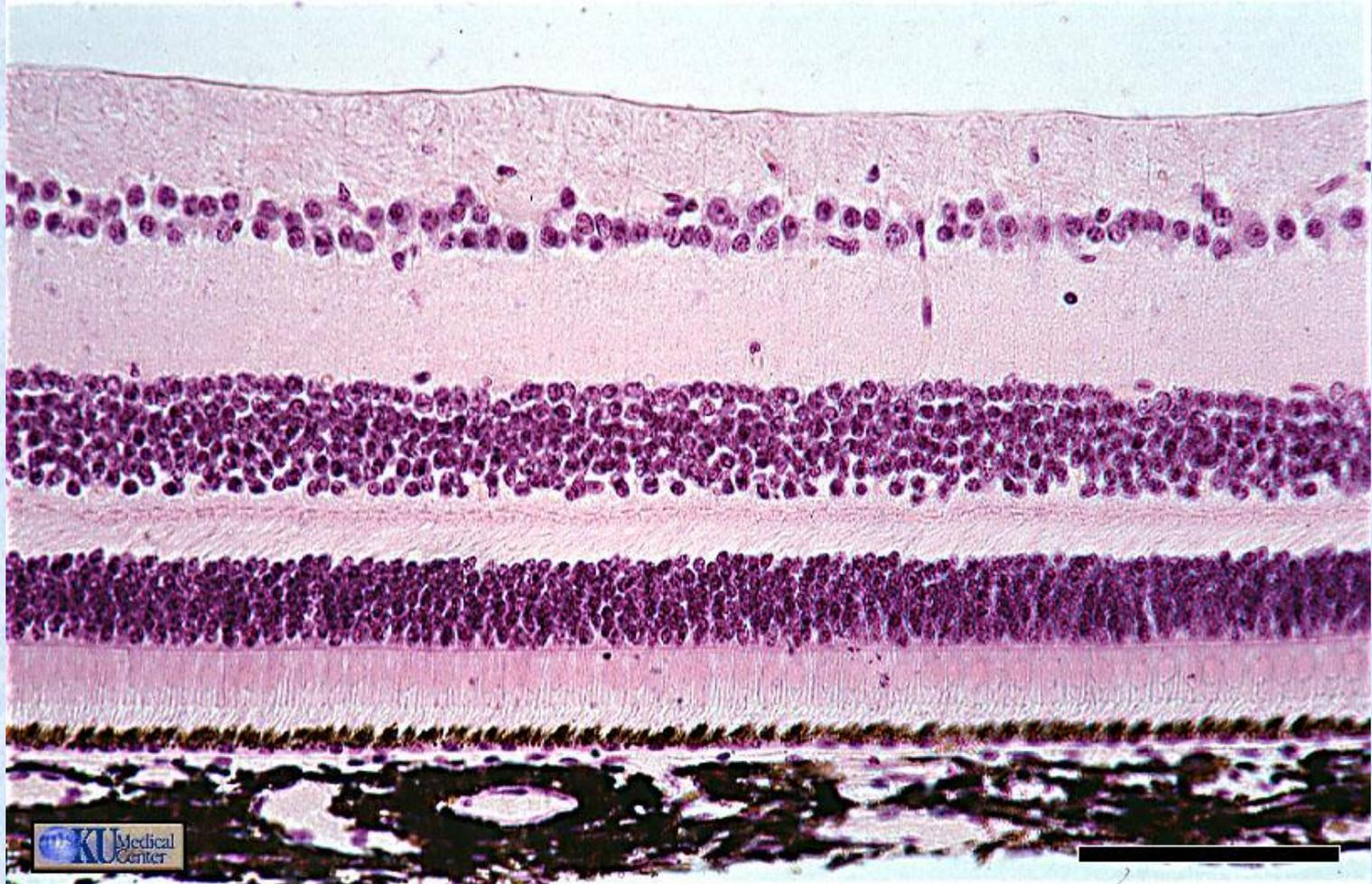

内耳 (膜蜗管)



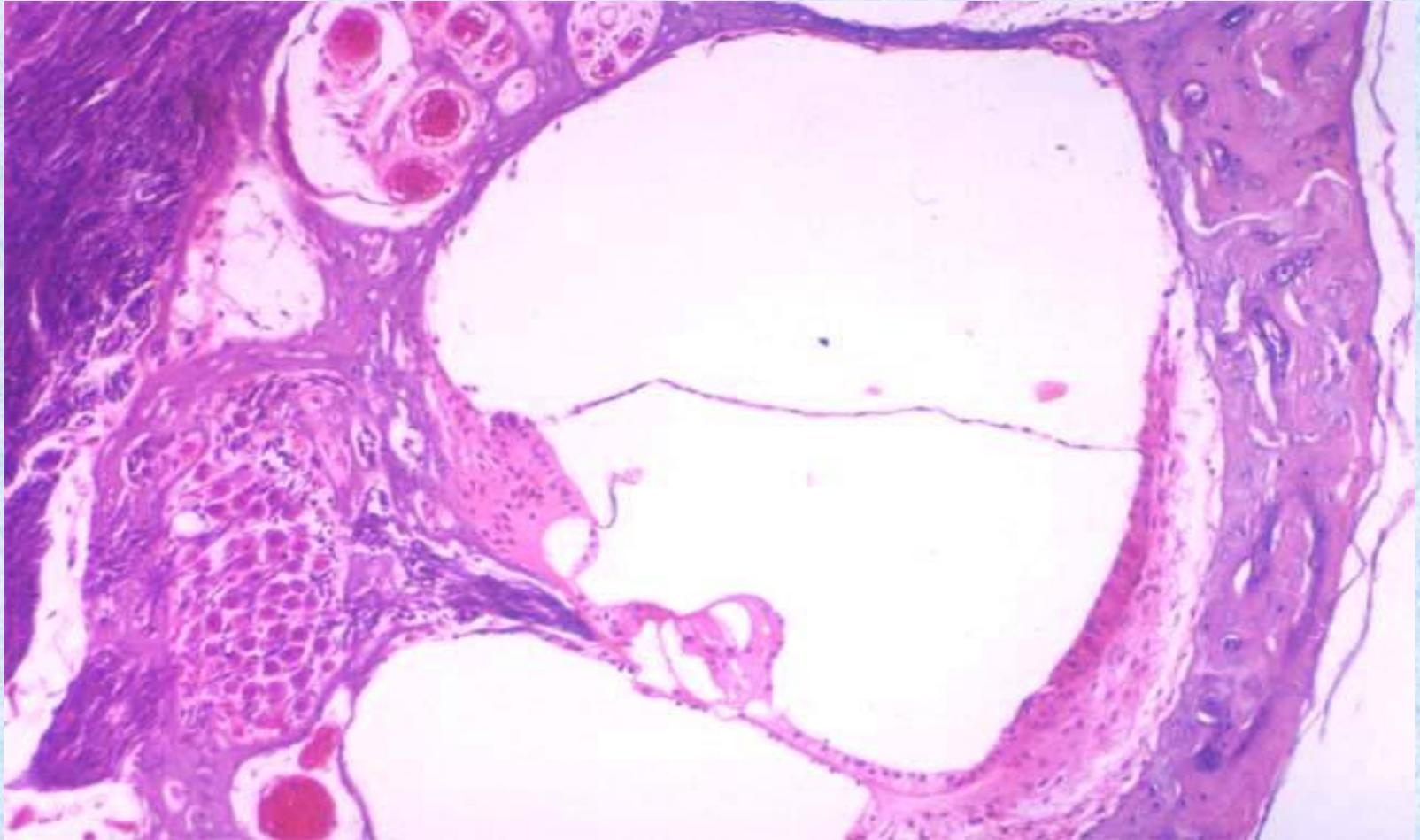

内耳 (壶腹嵴)

